A

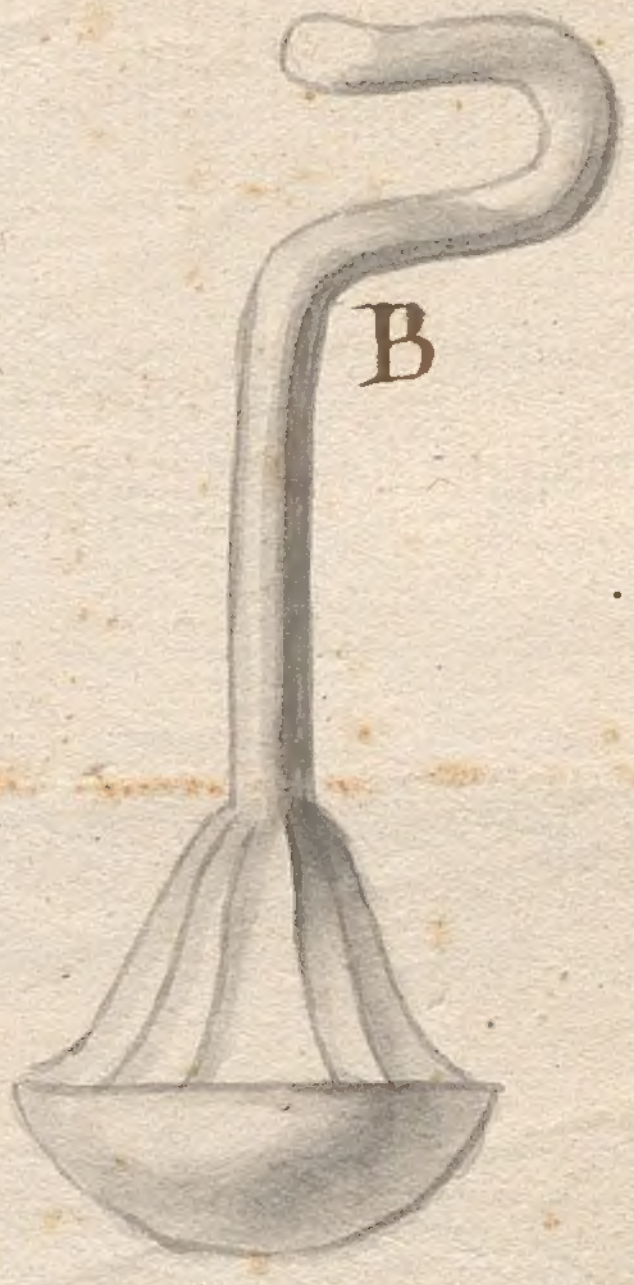

B

C

ACADEMIE NATIONALE DE MEDECINE BIBLIOTHEQUE

explication des Figures

A . . . ~~Elevation du haut~~ le fonds de l'Alvéole de la dent canine supérieure ~~audessus de~~ plus élevé que la partie la plus basse du sinus maxillaire, ~~dont~~ en quelques sujets.

B . . . crochet coudé, ou ~~miroir~~ speculum des dernieres gencives.

C . . . Perçoir en langue de serpent.

D . . . contre-ouverture faite au bas de l'eminence de l'os Maxillaire.

ARC 43 n°116

[illegible]